S.E.R.M.E.
Sociedad Española de Radiología / Músculo-Esquelética
SERAM // www.seram.es

CASO DE FEBRERO 2016

Autores:
A. Solano.
J. Ares.
A. Agustí
F. Guirro *
J. Lloreta **

Institución:
Hospital Universitari del Mar. Servicio de Radiología. Barcelona.
* Hospital Universitari del Mar. Servicio de Cirugía Ortopédica y Traumatología. Barcelona.
** Hospital Universitari del Mar. Servicio de Anatomía Patológica. Barcelona.

Historia Clínica:

Paciente de 66 años de edad con antecedentes médicos de diabetes mellitus tipo II y esteatosis hepática. El paciente acude a nuestro centro para la valoración de una lesión paravertebral de años de evolución que en los últimos meses experimenta un rápido crecimiento y se vuelve sintomática (dolor).

Imágenes:

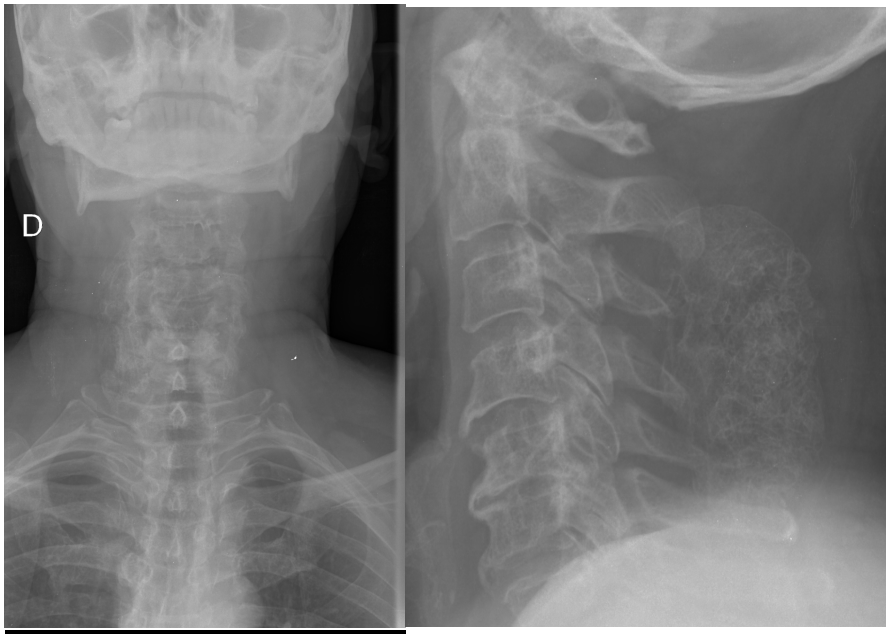


Fig. 1a y 1b. Radiología convencional de columna cervical frente y lateral.

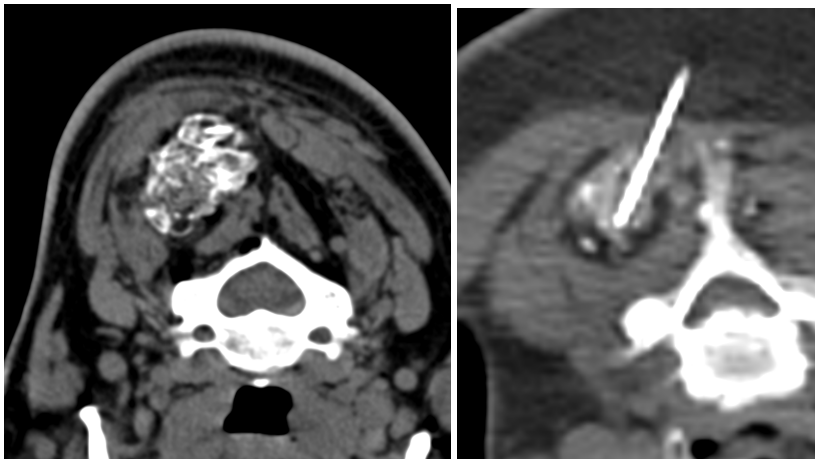


Fig. 2a: TCMD corte axial en ventana de partes blandas sin contraste.
Fig. 2b: Biopsia guiada por TC de la lesión.

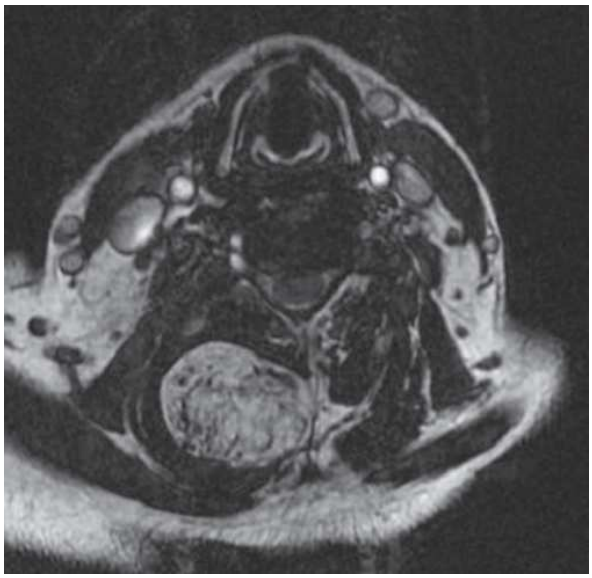


Fig 3: Imagen axial potenciada en T2 de la lesión

¿CUÁL ES EL DIAGNÓSTICO?

Envía tu diagnóstico a través de la web de la SERME
pinchando AQUÍ